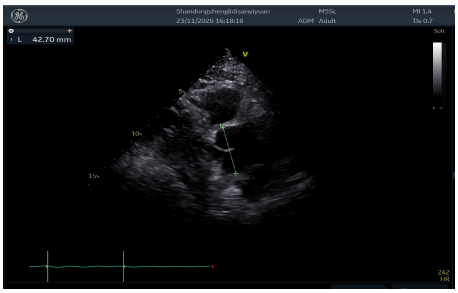
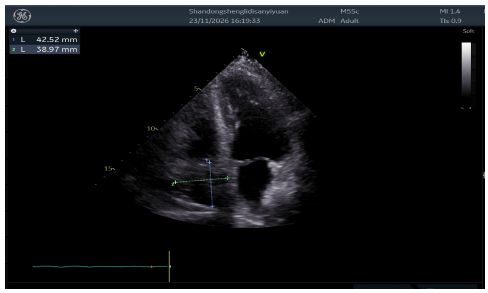
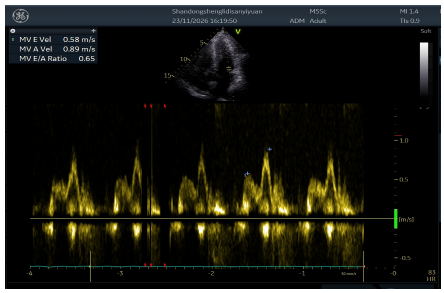
山东省立第三医院
山东省消化病医院
彩超诊断报告单

解读报告专家咨询

就诊号： 10000990532　　检查号： US26298029

姓　　名： 王永强　　性　　别： 男性　　年龄： 52　岁　　住院号： 413697

申请科室： 肝胆外科二病区　　项　　目： 心脏彩色多普勒超声检查　　临床诊断： 胆总管结石伴胆管炎

检查所见：

测量部位	测量值	参考范围	测量部位	测量值	参考范围	测量部位	测量值	参考范围
升主动脉(mm)	47 ↑	21-35	左房前后径(mm)	37	24-39	左室前后径(mm)	47	39-54
右房长径(mm)	43	30-54	右房横径(mm)	39	25-44	右室基底段横径(mm)	35	22-42
室间隔厚度(mm)	10.9	7-12	左室后壁厚度(mm)	10.7	6-12	主肺动脉(mm)	30 ↑	15-26

一、二维特征：
心脏各房室腔内径正常。主动脉窦内径 43 mm。房室间隔连续完整，左室下壁基底段动度及室壁增厚率略降低，余室壁动度及室壁增厚率尚可。各组瓣膜结构未见明显异常。LVEF：0.62（Simpson法）。
二、M型超声：平静呼吸状态，下腔静脉呼气末内径 16.3 mm，吸气塌陷率>20%。
三、彩色多普勒及频谱特征：
脉冲多普勒：二尖瓣前向血流频谱E峰 0.58 m/s，A峰 0.89 m/s，E/A 0.7。
组织多普勒：二尖瓣侧壁瓣环处e’ 13.0 cm/s，间隔瓣环处e’ 6.0 cm/s，E/e’ avg 6.2。
探及少量二尖瓣反流信号
探及少量三尖瓣反流信号，最大反流速度 2.05 m/s，最大反流压差 17 mmHg，估测肺动脉收缩压 20 mmHg
探及微量主动脉瓣反流信号
探及少量肺动脉瓣反流信号

印象：
主动脉窦扩张、升主动脉瘤样扩张
主肺动脉扩张
左室下壁基底段动度及室壁增厚率略降低

报告日期： 2026-11-23 16:21:57　　报告书写：　　报告医生：

仅供临床参考，不做证明材料