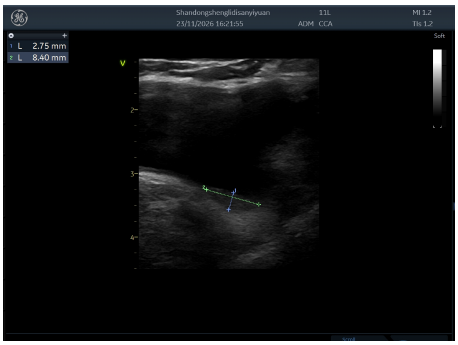
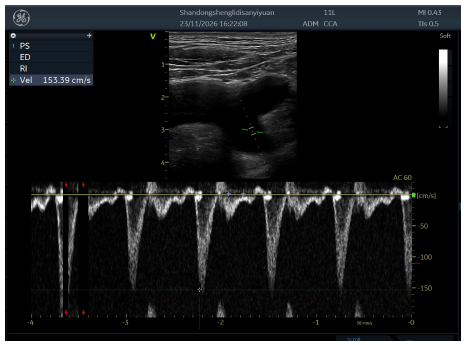
山东省立第三医院
山东省消化病医院
彩超诊断报告单

解读报告专家咨询

就诊号： 10000990532　　检查号： US26298027

姓　　名：	王永强	性　别：	男性	年龄：	52　岁	住院号：	413697
申请科室：	肝胆外科二病区	项　目：	颈部动脉彩色多普勒超声（3	临床诊断：	胆总管结石伴胆管炎		







检查所见：

颈动脉超声：

双侧锁骨下动脉管径正常，右侧起始段流速 153 cm/s，主干流速 80 cm/s，起始段后壁探及 8.4 mm * 2.8 mm等回声斑块；左侧主干流速 50 cm/s，内-中膜厚度正常，管腔内未探及斑块。

右侧颈动脉内-中膜厚度正常，管腔内未探及斑块，血流速度及频谱正常。

右侧椎动脉V1段流速 33 cm/s，V2段内径 3.6 mm，PSV 28 cm/s，RI 0.64。

左侧颈动脉内-中膜厚度正常，管腔内未探及斑块，血流速度及频谱正常。

左侧椎动脉V1段流速 36 cm/s，V2段内径 4.0 mm，PSV 32 cm/s，RI 0.68。

印象：

右侧锁骨下动脉内-中膜不均匀增厚伴斑块形成

双侧颈动脉超声未探及明显异常

右侧椎动脉V2段流速降低

报告日期： 2026-11-23 16:24:21　　报告书写：　　报告医生：

仅供临床参考，不做证明材料