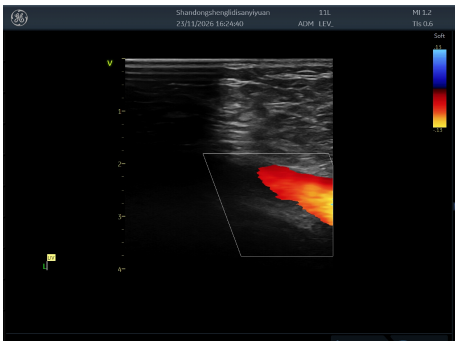
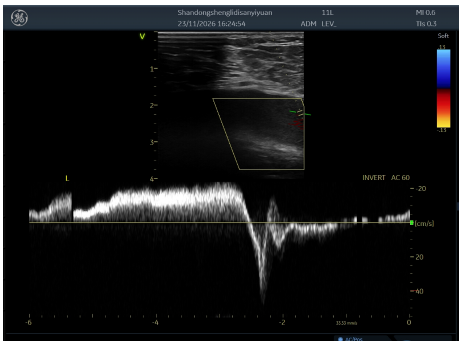
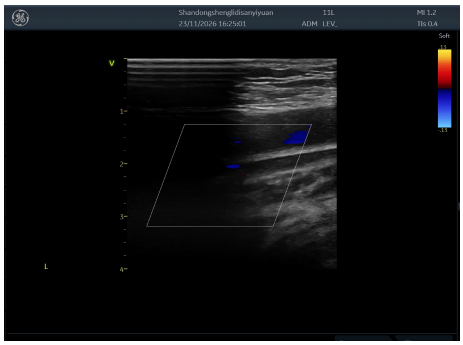
山东省立第三医院
山东省消化病医院
彩超诊断报告单

解读报告专家咨询

就诊号： 10000990532　　检查号： US26298028

姓　　名：	王永强	性　别：	男性	年龄：	52　岁	住院号：	413697
申请科室：	肝胆外科二病区	项　目：	双侧下肢静脉彩色多普勒超声	临床诊断：	胆总管结石伴胆管炎		

检查所见：

下肢静脉：
右侧：股总静脉探及反流信号；股总静脉、股浅静脉、股深静脉、腘静脉及胫前、胫后静脉未见扩张，血管压之可变形，远端加压，近段血流可加速。
大隐静脉未见迂曲扩张，腔内探及低速血流信号。
左侧：股总静脉探及反流信号；股总静脉、股浅静脉、股深静脉、腘静脉及胫前、胫后静脉未见扩张，血管压之可变形，远端加压，近段血流可加速。
大隐静脉未见迂曲扩张，腔内探及低速血流信号。

印象：

双侧下肢深静脉功能不全

报告日期： 2026-11-23 16:49:52　　报告书写：　　报告医生：

仅供临床参考，不做证明材料