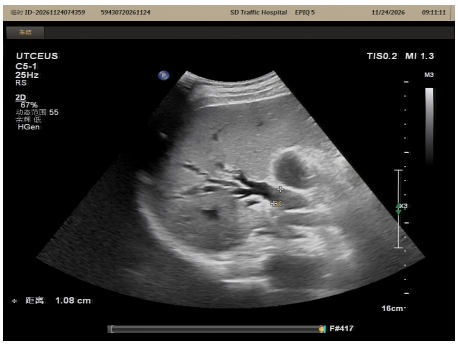
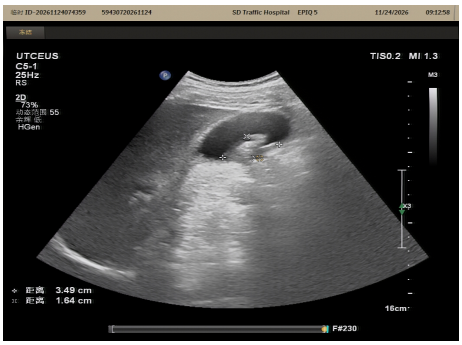
山东省立第三医院
山东省消化病医院
彩超诊断报告单

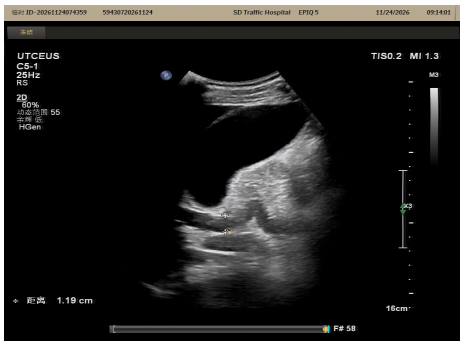
解读报告专家咨询

就诊号： 10000990532　　检查号： US26298471

姓　　名：	王永强	性　别：	男性	年龄：	52　岁	住院号：	413697
申请科室：	肝胆外科二病区	项　目：	肝胆胰脾双肾超声检查			临床诊断：	胆总管结石伴胆管炎







检查所见：

肝脏形态规则，实质回声均匀，肝内未探及明显结节及暗区，门静脉未见扩张，肝内胆管多处扩张，最宽约1.1cm，胆总管中上段扩张，最宽约1.2cm，下段因气体干扰显示不清。

胆囊形态饱满，体积增大，大小约为10.4*4.0cm，壁毛糙，厚约0.3cm，囊腔内多个强回声，范围约3.5*1.6cm，后方伴声影。

胰腺轮廓规则，主胰管未见扩张。

脾不厚，内回声可。

双肾形态规则，实质回声欠均匀，左肾见多个囊性暗区，大者大小约1.1*1.1cm，右肾见大小约0.7*0.5cm囊性暗区，双肾集合系统未见分离。

印象：

胆总管中上段扩张，下段显示不清，考虑下段结石可能
肝内胆管扩张
胆囊多发结石并胆囊炎声像图
双肾囊肿

报告日期： 2026-11-24 09:20:39　　报告书写：　　报告医生：

仅供临床参考，不做证明材料